Grafiek 1 Stroomdiagram catheter trombose in bloedvat neonaat



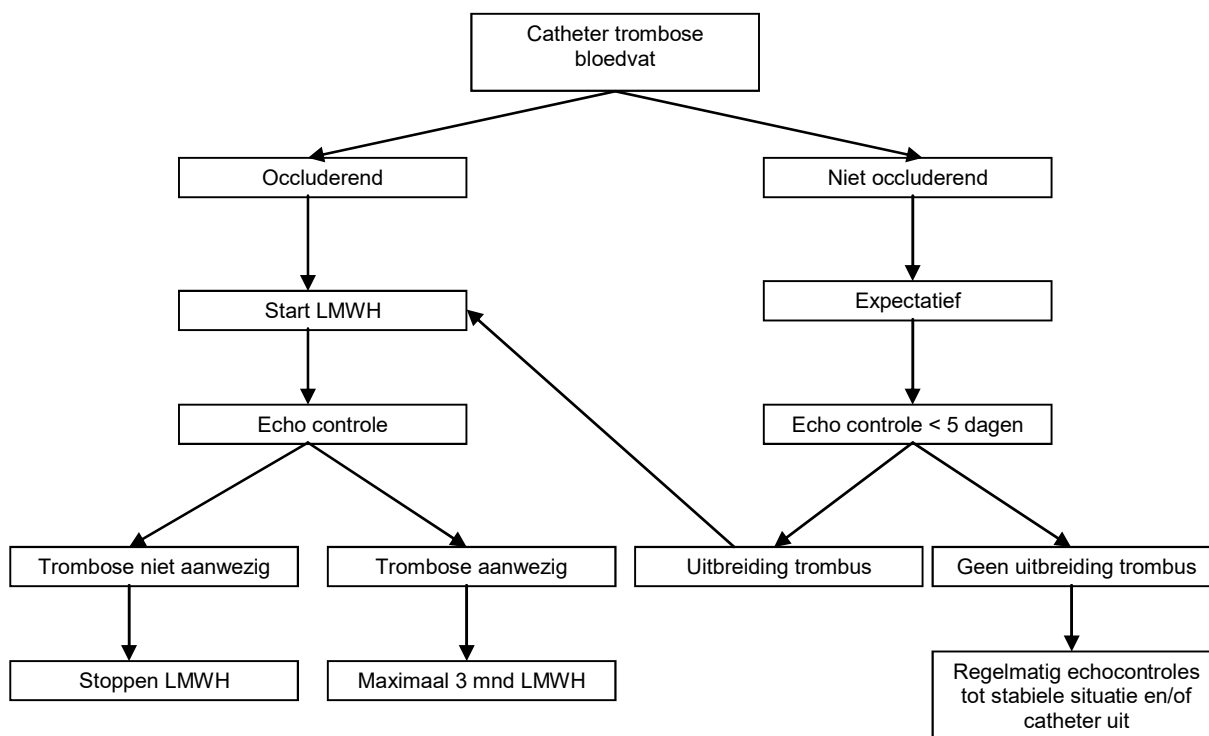

Grafiek 2 Stroomdiagram catheter trombose rechter atrium neonaat



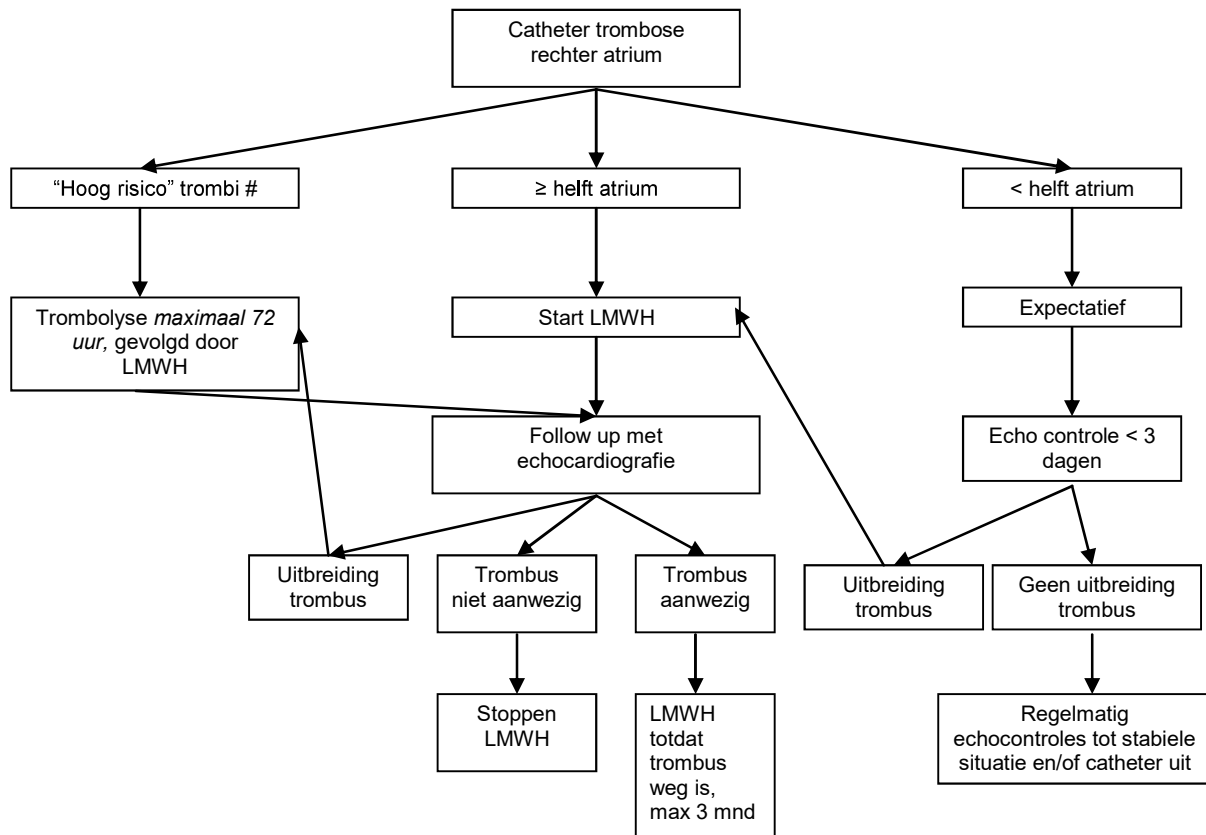

#

- (1) trombi in het rechter atrium die de outflow van het rechter atrium via de tricuspidalis klep belemmeren,
- (2) trombi die zich uitbreiden via de tricuspidalisklep of OFO,
- (3) trombi, die ernstige ritmestoornissen veroorzaken,
- (4) trombi die hemodynamische instabiliteit veroorzaken
- (5) Gesteelde, mobiele trombi
- (6) Trombi die uitbreiden ondanks adequate heparine spiegels