Bilaterale of unilaterale geïsoleerde antenatale hydronefrose



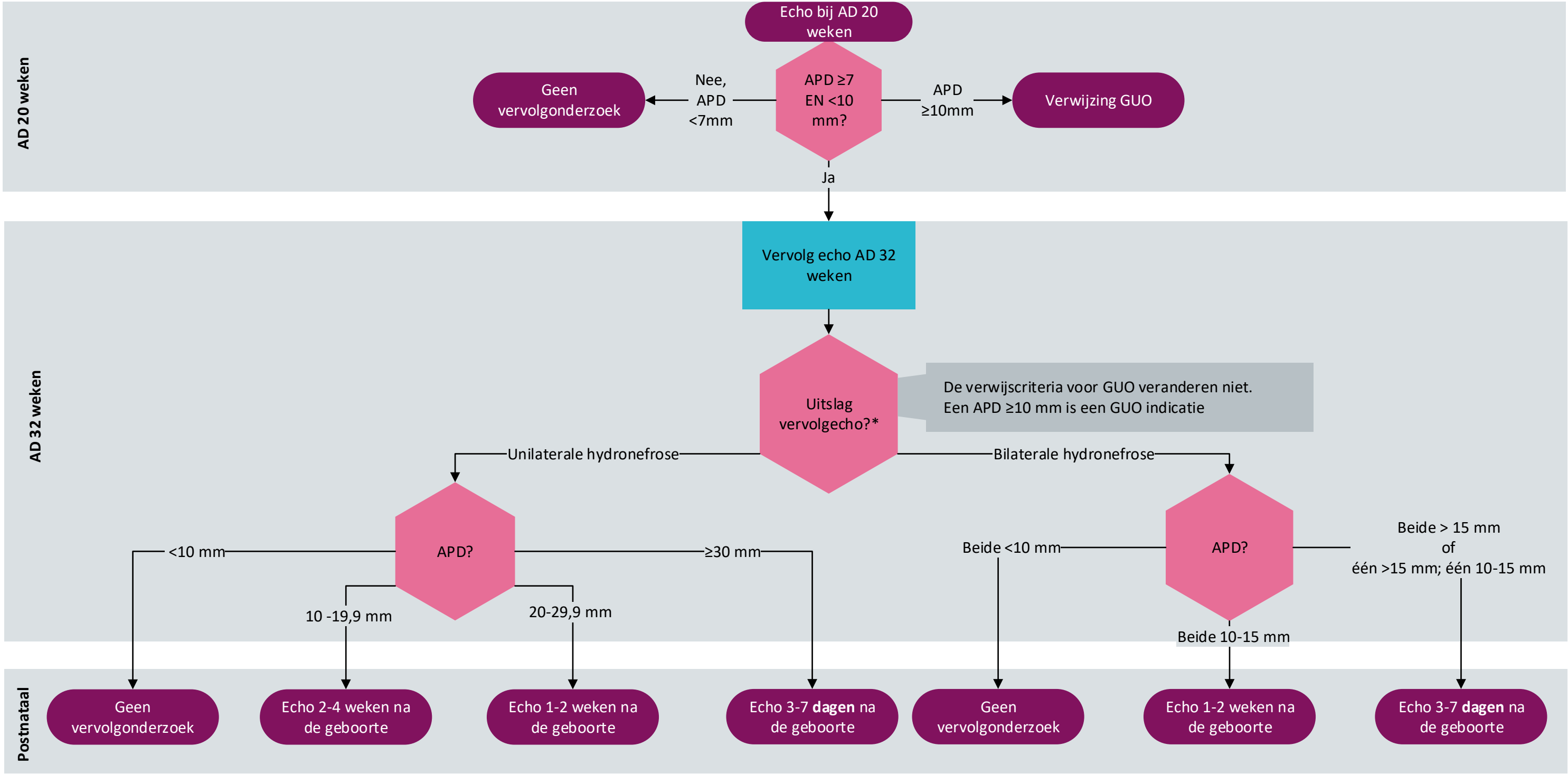

Voetnoot:
*Er is sprake van een unilaterale hydronefrose indien één APD > 10 mm en één APD < 10 mm is.

APD: antero-posterieure diameter van het pyelum in axiale doorsnee van de nier
GUO: geavanceerd ultrageluidonderzoek



NB1: Dit stroomdiagram hoort bij module 'Timing van postnatale echo van de richtlijn 'Antenatale Hydronefrose'. Lees altijd de overwegingen en aanbevelingen van de betreffende module voor nuances, eventuele afwijkende situaties en extra achtergrondinformatie.

NB2: Betrek de patiënt bij de besluitvorming.

